

DERMATOSIS NEGLECTA: UN SIMULADOR DE LESIONES VERRUGOSAS

Autores: Tirelli LL, Lösch AI, Torres Ávila T, Joy Way S, Rusiñol JS, Luna PC, Casas JG, Larralde M. Hospital Alemán, Buenos Aires. Argentina

Introducción: La dermatitis neglecta (DN) resulta de la acumulación de corneocitos, sebo, sudoración y bacterias secundario a la falta de higiene adecuada.



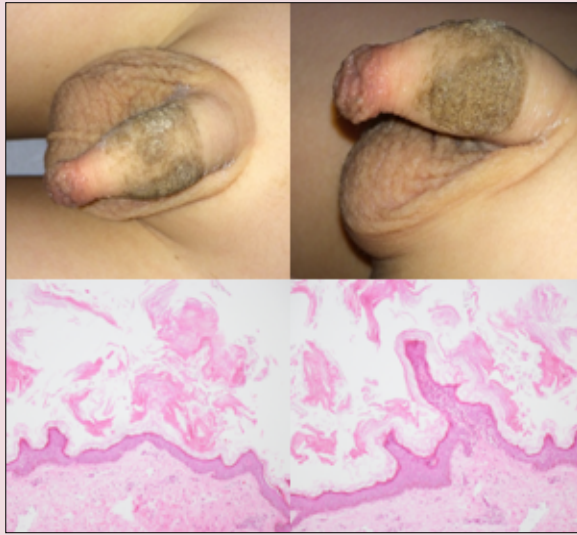

Caso clínico: Paciente de 9 años que presenta una placa de color pardo, de aspecto verrugoso y bordes definidos, circunferencial en pene, de dos meses de evolución. Se plantean diagnósticos diferenciales por lo que se toma biopsia de la lesión, observándose hiperqueratosis laminar y en dermis presenta escasos linfocitos perivasculares; compatible con DN. Se instaura tratamiento con urea al 10% y se les explica a los padres el carácter benigno de ésta entidad; reforzándose pautas de aseo personal.

Discusión: La DN es una entidad que surge como consecuencia de hábitos higiénicos deficientes. A menudo se la observa en pacientes que presentan algún tipo de discapacidad para llevar a cabo el aseo personal, como ser patologías psiquiátricas, neurológicas o algún impedimento físico. Afecta a individuos de ambos sexos y de cualquier edad. Clínicamente se manifiesta como una placa hiperqueratósica, amarronada; puede representar un gran desafío diagnóstico ya que muchas veces simula otras entidades (ej: nevo verrugoso, verruga) . Por lo general, el diagnóstico es clínico y no hace falta realizar un estudio histopatológico. El tratamiento en estos casos radica en la remoción de la placa, lo cual, confirma el diagnóstico.

Conclusión: La importancia de este caso radica en considerar esta entidad como diagnóstico diferencial ante lesiones hiperqueratósicas, evitando de esta forma, estudios y tratamientos innecesarios.

Referencias bibliográficas:

- 1) Pérez-Rodríguez IM, Muñoz-Garza TZ, Ocampo Candiani J. An unusually severe case of dermatoses neglecta: A diagnostic challenge. *Case Reports in Dermatology* 2014, 6:194-199.
- 2) Macedo do Nascimento BA, Moraes Dias C, Oliveira Carneiro CM, et al. A case of generalized ostraceous psoriasis mimicking dermatitis neglecta. *Anais Brasileiros de Dermatologia*. 2015;90(3 suppl 1):S197-199.